



REVISTA DE  
GASTROENTEROLOGÍA  
DE MÉXICO

www.elsevier.es/rgmx



## IMAGEN CLÍNICA

# Signo de Leser-Trélat con carcinoma de recto

## The sign of Leser-Trélat associated with rectal carcinoma



P. Martínez-Hernández Magro\*, J.J. Jaime Báez-García y J. Báez-Aviña

Departamento de Cirugía de Colon y Recto y Departamento de Dermatología, Hospital Guadalupano de Celaya, Celaya Guanajuato, México

El signo de Leser-Trélat se caracteriza por la aparición súbita y el rápido crecimiento en número y tamaño de múltiples queratosis seborreicas, relacionado con una neoplasia subyacente. Masculino de 57 años de edad, con 4 meses de evolución con cambios en hábitos defecatorios, refiriendo adelgazamiento de las evacuaciones, así como la presencia de rectorragia ocasional con manchado lineal de las evacuaciones, asociado a esto refiere la aparición de hace un



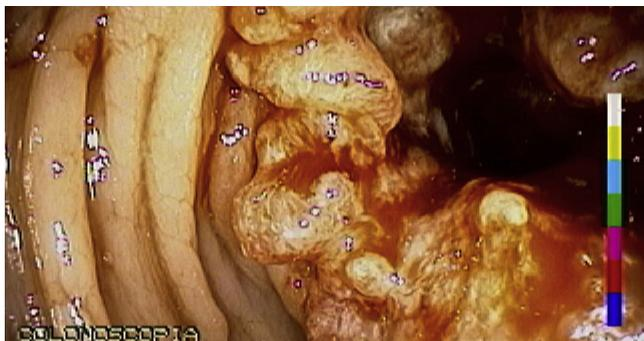

**Figura 1** Colonoscopia con lesión de bordes irregulares, friable, a 13 cm del margen anal, con diagnóstico histopatológico de adenocarcinoma.



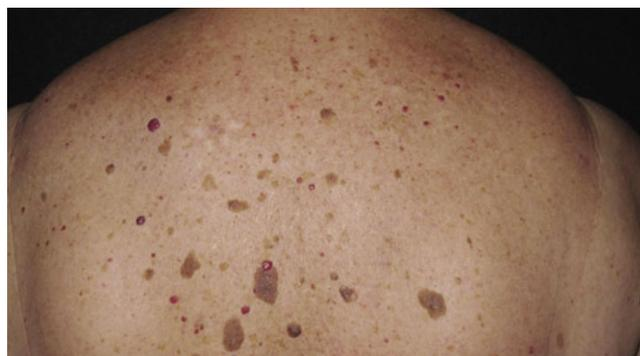

**Figura 2** Lesiones dérmicas en la espalda (queratosis seborreica).

año de lesiones dérmicas en su espalda que aparecieron súbitamente y se incrementaron en número. En la colonoscopia con lesión circunferencial a 13 cm del margen anal (*fig. 1*) con reporte histopatológico de adenocarcinoma. En la espalda del paciente (*fig. 2*), se aprecian múltiples lesiones dérmicas de las que se toma biopsia reportándose queratosis seborreica (*fig. 3*).

El signo de Leser-Trélat es definido como el inicio abrupto, con incremento rápido del tamaño o el número, de múltiples queratosis seborreicas asociadas a un cáncer. La presencia de lesiones de queratosis seborreica con aparición repentina, lesiones pigmentadas y en gran número deben de alertar al clínico para descartar otras entidades y asociaciones a otras lesiones como neoplasias. La biopsia de las lesiones dérmicas confirma el diagnóstico.

\* Autor para correspondencia: Guadalupe 205-202, Col. Centro. CP 38000. Celaya Guanajuato. México. Teléfono: +52 (461) 6162123.

Correo electrónico: [paulinomhm@hotmail.com](mailto:paulinomhm@hotmail.com)

(P. Martínez-Hernández Magro).



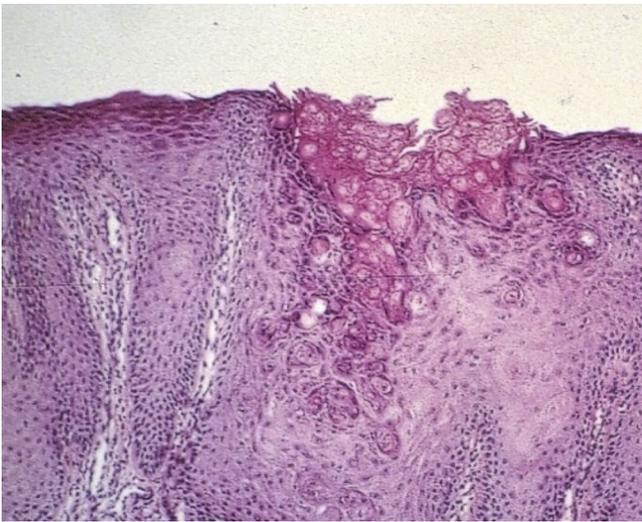

**Figura 3** Biopsia de las lesiones que corrobora queratosis seborreica.

### **Financiación**

No se recibió ningún apoyo económico en relación con este estudio.

### **Conflicto de intereses**

Los autores declaran que no existe ningún conflicto de intereses.