



REVISTA DE
GASTROENTEROLOGÍA
DE MÉXICO

www.elsevier.es/rgmx



IMAGEN CLÍNICA EN GASTROENTEROLOGÍA

Apendicitis epiploica en una mujer de 80 años, una causa poco frecuente de abdomen agudo en el anciano



Epiploic appendagitis in an 80-year-old woman, an uncommon cause of acute abdominal pain in the elderly

A. González-García^{a,*}, M. Escribano-Pérez^b y S. Diz Fariña^a

^a Servicio de Medicina Interna, Hospital Universitario Ramón y Cajal, Madrid, España

^b Servicio de Radiodiagnóstico, Hospital Universitario Puerta de Hierro, Madrid, España

Mujer de 80 años con historia de hipertensión arterial, diabetes mellitus y sobrepeso, que ingresa por un cuadro de infección respiratoria acompañado de insuficiencia respiratoria parcial. A las 72 h del ingreso, estabilizado el cuadro clínico inicial, la paciente refería molestias abdominales inespecíficas acompañado de náusea y malestar general. A la exploración, la paciente presentaba rigidez abdominal

en fosa ilíaca derecha, motivo por el cual se solicitó una tomografía computarizada que reveló la existencia de una apendicitis epiploica (fig. 1A) junto con importante trabeculación de la grasa loco-regional (fig. 1B). Se inició ayuno, hidratación intravenosa y analgesia, con mejoría del cuadro clínico a los 3 días ulteriores, sin necesidad de intervención quirúrgica.

* Autor para correspondencia. Servicio de Medicina Interna, Hospital Universitario Ramón y Cajal, Carretera Colmenar Viejo, km 9,400, 28034 Madrid, España. Teléfono: +34913368402; fax: +34913368400.

Correo electrónico: andres.gonzalez-garcia@hotmail.com (A. González-García).

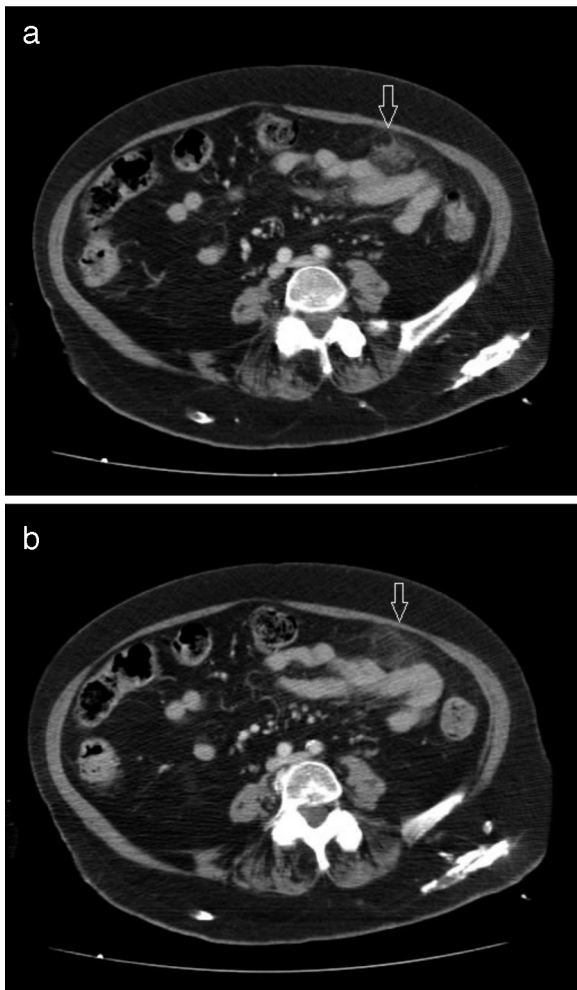

Figura 1 A) En epiplón mayor, próximo al flanco izquierdo, se visualiza una imagen de morfología ovalada de 2×3 mm de densidad grasa, rodeada de cambios inflamatorios y pequeña cantidad de líquido libre, compatible como primera posibilidad con apendicitis epiploica. B) Imagen inmediatamente adyacente a la anterior de 3×3 mm, compatible con cambios inflamatorios circunscritos de la grasa epiploica del flanco izquierdo con pequeña cantidad de líquido libre.

Responsabilidades éticas

Protección de personas y animales. Los autores declaran que para esta investigación no se han realizado experimentos en seres humanos ni en animales.

Confidencialidad de los datos. Los autores declaran que en este artículo no aparecen datos de pacientes.

Derecho a la privacidad y consentimiento informado. Los autores declaran que en este artículo no aparecen datos de pacientes.

Financiamiento

No se recibió patrocinio de ningún tipo para llevar a cabo este estudio.

Conflicto de intereses

Los autores declaran no tener ningún conflicto de intereses.

Agradecimientos

Al Dr. José Perales.