## Imágenes clínicas en gastroenterología

### *Tumor retrorrectal*



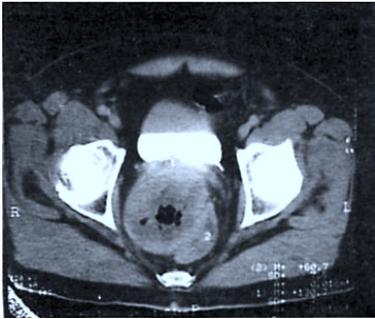

**Figura 1.**



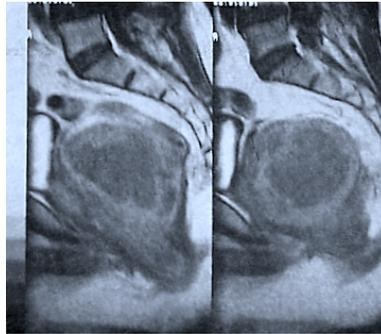

**Figura 2.**



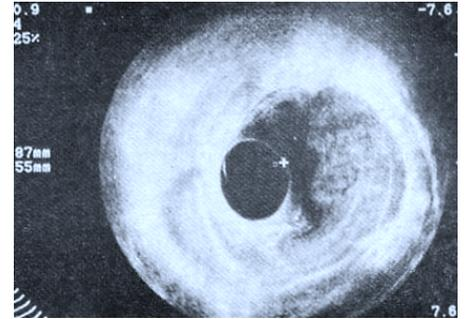

**Figura 3.**



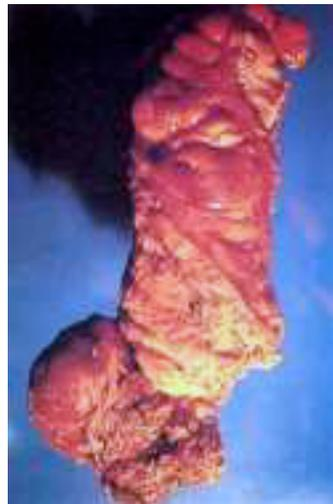

**Figura 4.**



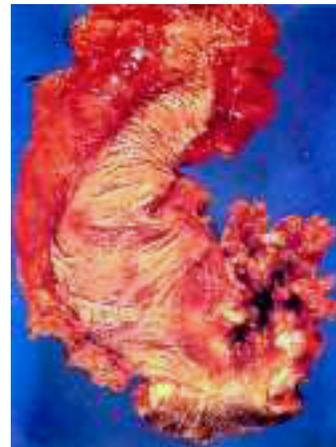

**Figura 5.**

Paciente masculino de 57 años con cuadro de constipación, tenesmo y pujo rectal, así como hemorragia transanal con la defecación. En la exploración proctológica la región perianal es normal, al tacto rectal se palpa tumor de aproximadamente 5 x 4 x 4 cm en el espacio retrorrectal por arriba del conducto anal y que desplaza la cara posterior del recto hacia adelante, palpando un orificio fistuloso que se comunica con la tumoración. La rectosigmoidoscopia rígida demuestra tumor extrínseco al recto sobre espacio retrorrectal sin compromiso de la mucosa, se ve en cara posterior orificio fistuloso antes mencionado por el cual se obtiene líquido hemático. Se realiza tomografía axial computada en la cual se demuestra tumoración a nivel de espacio retrorrectal de aspecto quístico (*Figura 1*). La resonancia magnética nuclear demostró tumor quístico en espacio retrorrectal a nivel de S2, con desplazamiento de la pared posterior del recto hacia adelante (*Figura 2*). Ultrasonido endorrectal evidencia tumor en espacio retrorrectal de 87 x 55 mm de aspecto quístico (*Figura 3*). Se somete a resección abdominoperineal por tumor retrorrectal fistulizado a recto (*Figuras 4 y 5*) con reporte histopatológico de leiomioma retrorrectal, correspondiendo al grupo de tumores misceláneos del espacio retrorrectal.

Dr. Eduardo Villanueva-Sáenz,\* Dr. Juan Pablo Peña Ruiz-Esparza,\* Dr. Fernando Álvarez Tostado-Fernández\*

\* Departamento de Cirugía de Colon y Recto, Hospital de Especialidades, Centro Médico Nacional Siglo XXI, IMSS, México, D.F.  
Correspondencia: Dr. Eduardo Villanueva Sáenz. Servicio de Cirugía de Colon y Recto. Hospital de Especialidades, Centro Médico Nacional "Siglo XXI" IMSS. Av. Cuauhtémoc Núm. 330 Col. Doctores C.P. 06720 México, D.F. Tel. 56 27 69 00 ext. 1220

Recibido para publicación: 25 de octubre de 1999  
Aceptado para publicación: 13 de junio del 2000