

Imágenes clínicas en gastroenterología

Divertículo de Meckel



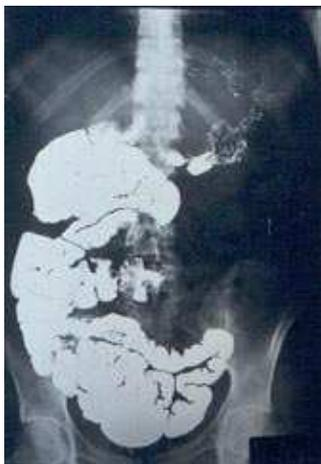

Figura 1.

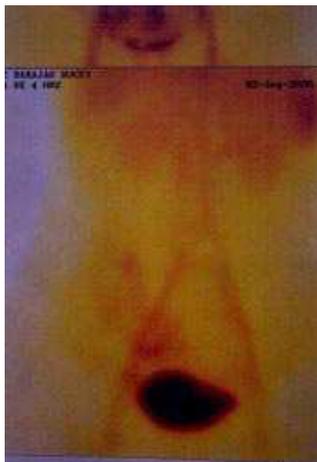

Figura 2.



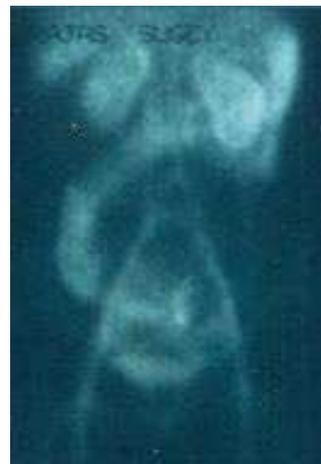

Figura 3.

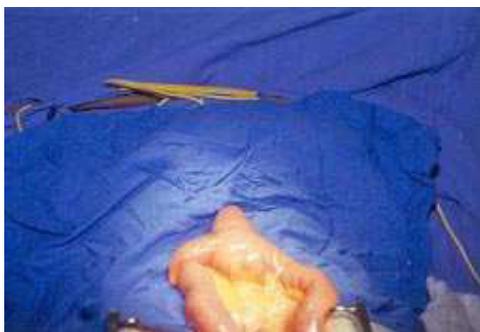

Figura 4.



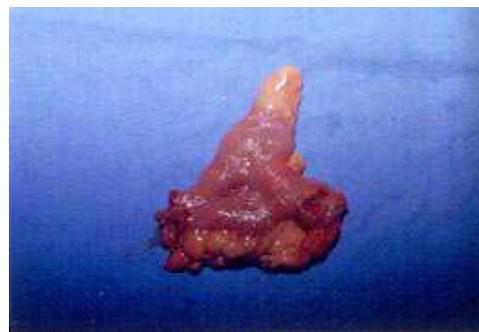

Figura 5.

Paciente femenino de 23 años, sin antecedentes patológicos de importancia, con un padecimiento actual de dos días de evolución caracterizado por hematoquezia; a su ingreso se detecta hemoglobina de 6.9 g y choque hipovolémico, se realiza estabilización, posteriormente panendoscopia que reporta hernia hiatal y gastritis leve sin datos de hemorragia, se realiza arteriografía sin ser concluyente, la colonoscopia reporta mucosa colónica de características normales, se canula la válvula ileo-cecal explorando 20 cm distales de íleon terminal sin encontrar datos de hemorragia activa. Es egresada con una Hb de 14.4 g continuando estudio por consulta externa, se solicitó tránsito intestinal que reportó malrotación yeyunal (*Figura 1*), presenta nuevo cuadro de hemorragia digestiva baja a los cuatro meses de su egreso, realizándose estudio con eritrocitos marcados.

El resultado fue positivo para la hemorragia a nivel de íleon terminal (*Figura 2*), una placa tardía demostró llenado de colon ascendente (*Figura 3*), ante lo cual se sospecha divertículo de Meckel, sometándose a laparotomía exploradora, con hallazgos de divertículo de Meckel (*Figura 4*) con tres ulceraciones en mucosa de íleon, (*Figura 5*) se realiza resección y anastomosis mecánica con una evolución posquirúrgica satisfactoria.

Dr. Eduardo Villanueva-Sáenz, Dr. Juan Pablo Peña-Ruiz Esparza, Dr. Paulino Martínez-Hernández Magro, Dr. José Fernando Álvarez-Tostado-Fernández.
Departamento de Cirugía de Colon y Recto. Hospital de Especialidades. Centro Médico Nacional Siglo XXI. IMSS. México D.F.

Correspondencia: Dr. Eduardo Villanueva Sáenz. Servicio de Cirugía de Colon y Recto. Hospital de Especialidades Centro Médico Nacional "Siglo XXI",
IMSS. Av. Cuauhtémoc # 330, Col. Doctores C.P. 06720. México D.F. Tel. 56276900 Ext. 1320

Recibido para publicación: 24 de septiembre de 2000.

Aceptado para publicación: 17 de enero de 2001.