

---

## Imágenes clínicas en gastroenterología

---

### *Metástasis de carcinoma de cuerpo de páncreas a mucosa oral*



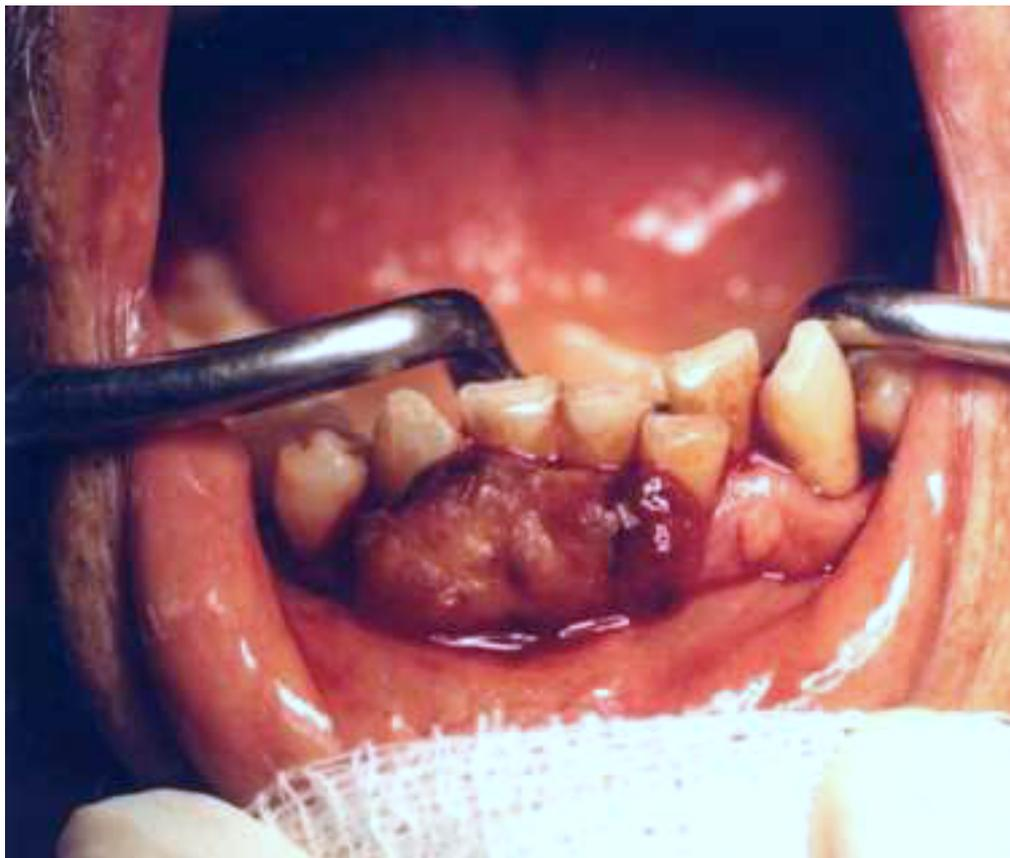

**Figura 1.** Imagen nodular de 4 x 3 cm en mucosa oral.

Paciente masculino de 76 años de edad con diabetes mellitus, quien presenta desde hace seis meses dolor abdominal y pérdida de peso de 6 kg. A la exploración física sólo presentó dolor a la palpación profunda. Los estudios de laboratorio y gabinete son: anemia normocrómica normocítica y masa en cuerpo de páncreas. Los estudios de extensión no demostraron enfermedad, pero el paciente rechazó manejo oncológico. Se indicó manejo paliativo con el cual permaneció asintomático por seis meses. Regresa por lesión en mucosa oral, la cual fue reseca. El reporte histopatológico describió adenocarcinoma poco diferenciado de alto grado de malignidad.

Dra. Elvira Gómez-Gómez,\* Dr. Ricardo Mondragón-Sánchez,\* Dr. Rigoberto Bernal-Maldonado\*

\* Departamento de Cirugía, Sanatorio Hidalgo de Toluca, Toluca, Estado de México.

Correspondencia: Dr. Ricardo Mondragón Sánchez, Sanatorio Hidalgo de Toluca, Av. Hidalgo No. 411, Colonia Centro. C.P. 50000, Toluca, México. Tel.: (722) 213 4214, fax: (722) 215 3538.

Recibido para publicación: 24 de abril de 2002.

Aceptado para publicación: 17 de julio de 2002.