## Imágenes clínicas en gastroenterología

### *Quiste de colédoco. Imagen radiológica y transoperatoria*



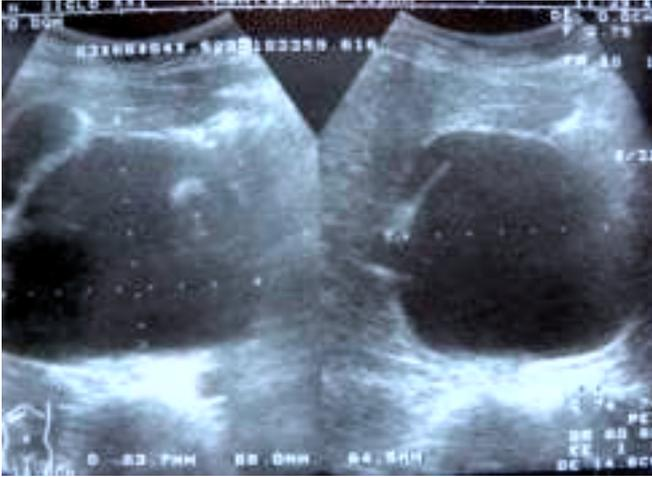

**Figura 1.** Ultrasonido abdominal, el cual demuestra un gran quiste en la región subhepática derecha, compatible con quiste de colédoco.



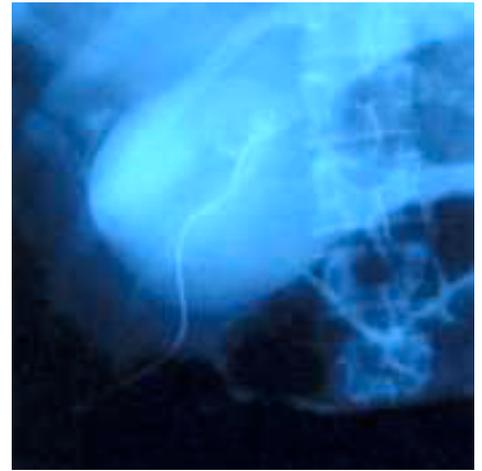

**Figura 2.** Colangiografía transoperatoria, la cual demuestra gran quiste de colédoco tipo I.



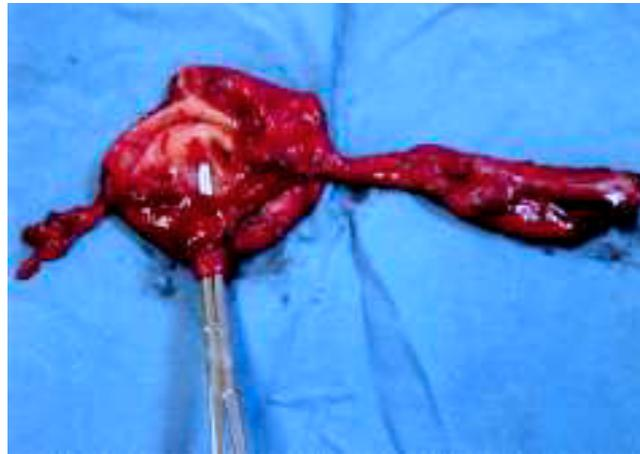

**Figura 3.** Fotografía macroscópica de la pieza quirúrgica. Se observa una pinza en el colédoco distal, el cual no se encuentra afectado, por arriba de éste la dilatación quística de la vía biliar, cístico y vesícula biliar a la izquierda y por arriba desembocadura al hepático común.

Se trata de paciente femenino de 18 años que se presenta al Servicio de Cirugía de nuestro hospital con ictericia y dolor en cuadrante superior derecho del abdomen, de 15 días de evolución. A la exploración física, tumor palpable en hipocondrio derecho. Se realiza ultrasonografía abdominal demostrando imagen quística compatible con un quiste de colédoco, se programa para cirugía de derivación biliar y durante el acto se realiza colangiografía transoperatoria.

Dr. José Manuel Fernández-Rivero,\* Dr. Roberto Suárez-Moreno,\* Dr. Mauricio de la Fuente-Lira\*

\*Servicio de Cirugía Gastrointestinal del Hospital de Especialidades. Centro Médico Nacional "Siglo XXI". Instituto Mexicano del Seguro Social.  
Correspondencia: Dr. José Manuel Fernández Rivero. Hospital de Especialidades, Centro Médico Nacional "Siglo XXI". Tercer Piso, Servicio de Cirugía Gastrointestinal. Av. Cuauhtémoc # 330, Col. Doctores, México, D.F. Tel.: 5627-6900.

Recibido para publicación: 22 de abril de 2003.

Aceptado para publicación: 16 de septiembre de 2003.