

# Imágenes clínicas en gastroenterología

## Enfermedad poliquística hepática

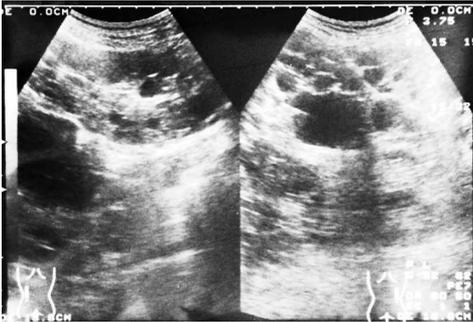

Figura 1.

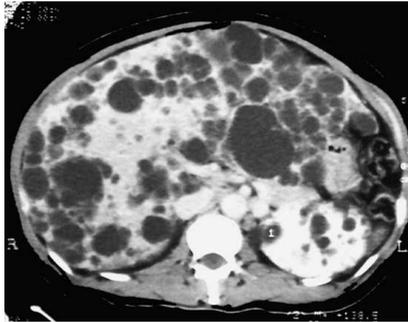

Figura 2.



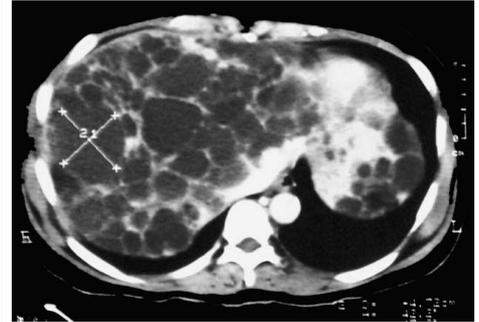

Figura 3.



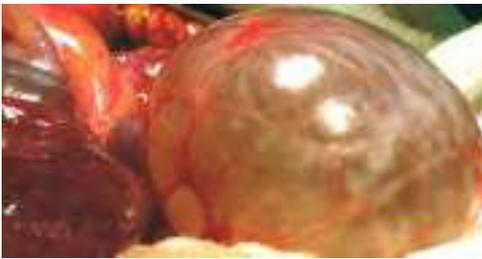

Figura 4.

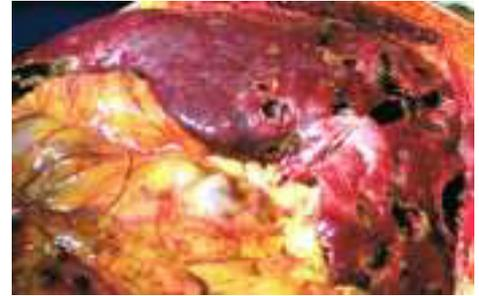

Figura 6.



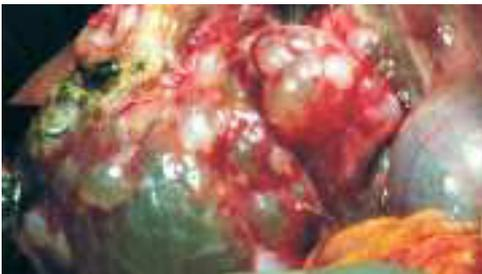

Figura 5.



Figura 7.

Paciente femenino de 40 años de edad con diagnóstico de enfermedad poliquística hepática y renal, presentándose con datos de hiporexia, intolerancia a la vía oral, así como pérdida de peso de aproximadamente 10 kg en dos meses. A la exploración presenta palidez de tegumentos, con múltiples tumores palpables sobre epigastrio e hipocondrio derecho.

Se realiza ultrasonografía (USG) (Figura 1) abdominal con reporte de múltiples imágenes hipocóicas sin sombra acústica posterior y una tomografía computada (TC) (Figuras 2 y 3) abdominal donde se observan múltiples imágenes de características quísticas en hígado y riñones. Se decide su ingreso a quirófano para destechamiento de los quistes hepáticos de mayor tamaño (Figuras 4 a 7).

Dr. Javier Niño-Solís,\* Dr. José Manuel Fernández-Rivero\*

\* Departamento de Gastrocirugía del Hospital de Especialidades del Centro Médico Nacional (CMN), "Siglo XXI", Instituto Mexicano del Seguro Social (IMSS).

Correspondencia: Dr. Javier Niño-Solís. Azucena No. 359-A, Col. El Toro, Delegación Magdalena Contreras. C.P. 10610, México, D.F. Tel.: 5595-5657 y 5652-8284.

Recibido para publicación: 6 de mayo de 2003.

Aceptado para publicación: 23 de marzo de 2004.