

Imágenes clínicas en gastroenterología

Quiste de colédoco

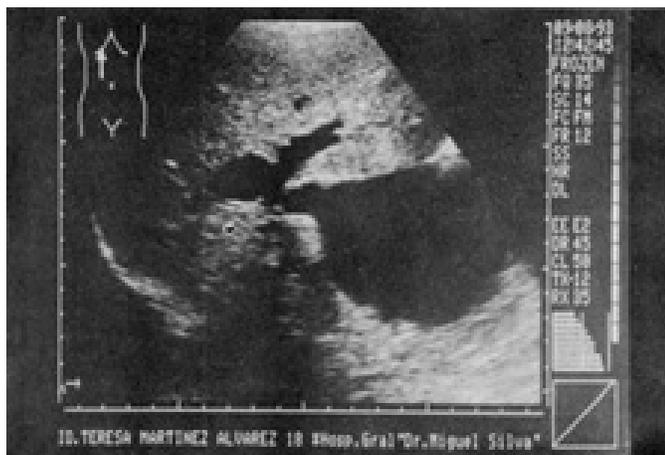

Figura 1.

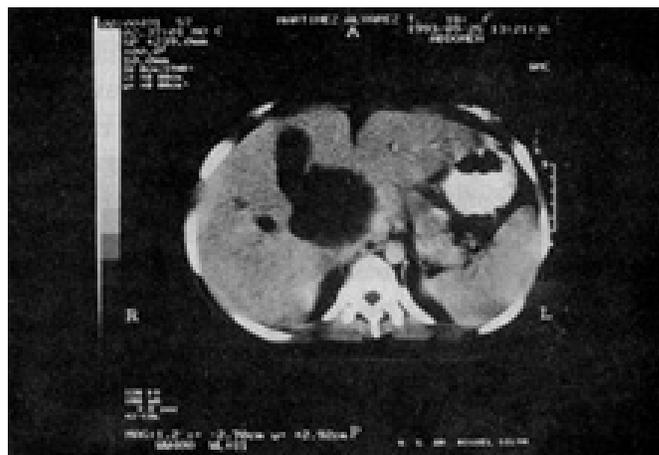

Figura 2.



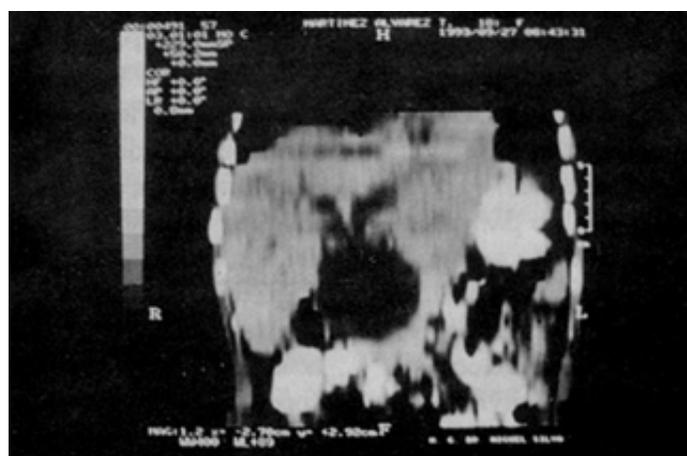

Figura 3.

Femenino de 18 años de edad, con padecimiento actual de dos años de evolución, con síndrome icterico intermitente y dolor en cuadrante superior derecho del abdomen. En los últimos seis meses ictericia progresiva, sin datos de colangitis. Se documentó por ultrasonido, tomograma y tomografía (imágenes), quiste de colédoco tipo I. Se trató quirúrgicamente con resección completa y hepatoyeyuno anastomosis en «Y» de Roux, evolución satisfactoria.

Dr. Luis Álvarez A,* Dr. Francisco Esquivel A,* Dra. Yolanda Campos*

* Servicio de Gastroenterología y Radiología. Hospital General «Dr. Miguel Silva». Morelia, Mich. México