# Imágenes clínicas en gastroenterología

## *Tuberculosis intestinal en paciente con VIH*



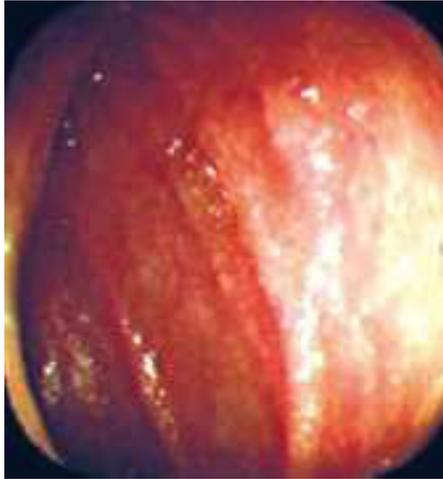

**Figura 1.**



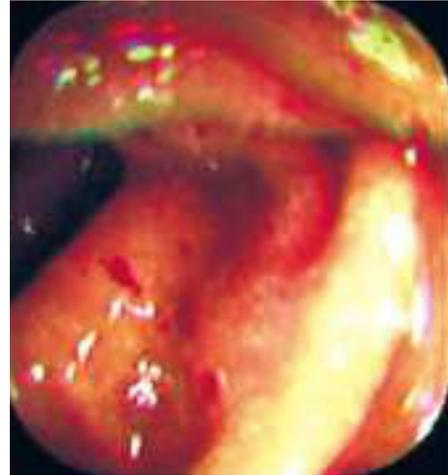

**Figura 2.**



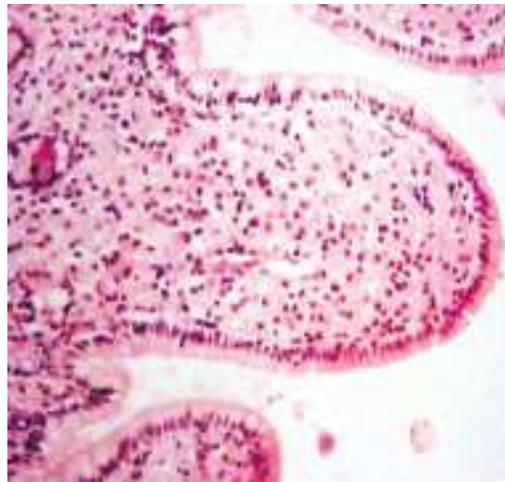

**Figura 3.**

Se trata de masculino de 34 años de edad, portador de síndrome de inmunodeficiencia adquirida desde hace seis años con manejo antiviral y control por el Servicio de Infectología. El paciente presentó 15 días previos a su ingreso dolor abdominal intenso localizado en mesogastrio, presentándose cinco días después evacuaciones diarreicas abundantes, motivo por el cual acude a hospitalización. Se le realizó videocolonoscopia seis días posteriores a su ingreso, avanzando colonoscopia hasta 30 cm de ileon terminal, encontrándose como hallazgos sólo ligero puntillero hemorrágico en ileon tomándose biopsias (*Figuras 1 y 2*). Los estudios coprológico y coproparasitoscópicos normales. El reporte de patología de la biopsia reporta vellosidades ensanchadas por histiocitos espumoso, PAS negativo, Z-N positivo (*Figura 3* Hematoxilina-Eosina). Se encuentra actualmente con manejo antimicrobiano para *Mycobacterium*.

Dr. Eduardo Villanueva Sáenz,\* Dr. Ernesto Sierra Montenegro,\* Dr. Rene Soto Quirino,\* Dr. José Manuel Fernández Rivero\*

\* Servicio Cirugía Colon y Recto. Hospital de Especialidades CMN Siglo XXI, IMSS.

Correspondencia: Dr. José Luis Rocha Ramírez. Hospital de Especialidades CMN Siglo XXI, Av. Cuauhtémoc 330, Col. Doctores, Del. Cuauhtémoc, México, D.F. Tel.: 5627-6900 Ext. 21511. Correo electrónico: gesierra21@yahoo.com

Recibido para publicación: 27 de julio de 2004.  
Aceptado para publicación: 1 de febrero de 2005.