
Imágenes clínicas en gastroenterología

Disfagia



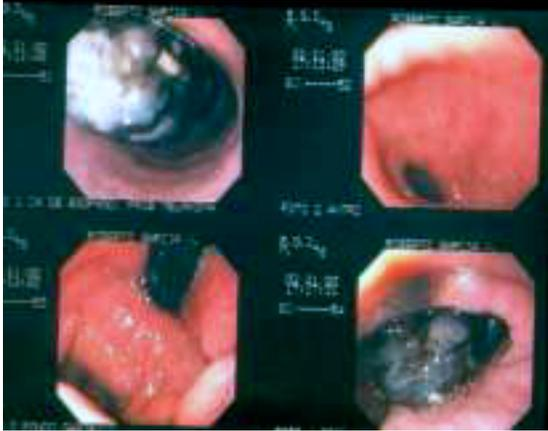

Figura 1. Estudio endoscópico.



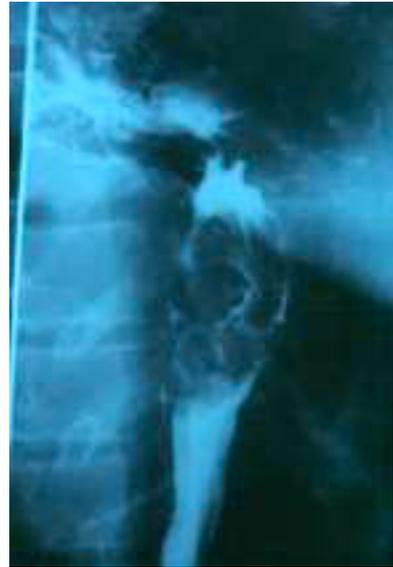

Figura 2. Foto del esofagograma.

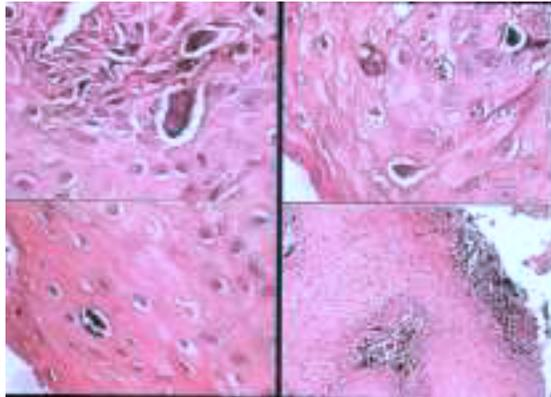

Figura 3. Foto microscópica con infiltrado de melatonina.

Paciente masculino de 76 años RGV de 76 años de edad, que inició su padecimiento actual cuatro meses antes del día 21 de febrero de 2000 con disfagia progresiva mínima, pérdida de peso, sin ninguna otra sintomatología, tiene una SEG, un estudio endoscópico del tubo digestivo superior, y microfotografía de la lesión.

Dr. Leopoldo S Gutiérrez R*

*Cirugía General y Endoscopia Gastrointestinal

Correspondencia: Gelati 33-101 Col. Sn. Miguel Chapultepec C.P. 11850

Recibido para publicación: 9 de agosto de 2000.

Aceptado para publicación: 16 de agosto de 2000.