

Imágenes clínicas en gastroenterología

Adenocarcinoma de colon transverso con invasión a estómago. Resección multiorgánica



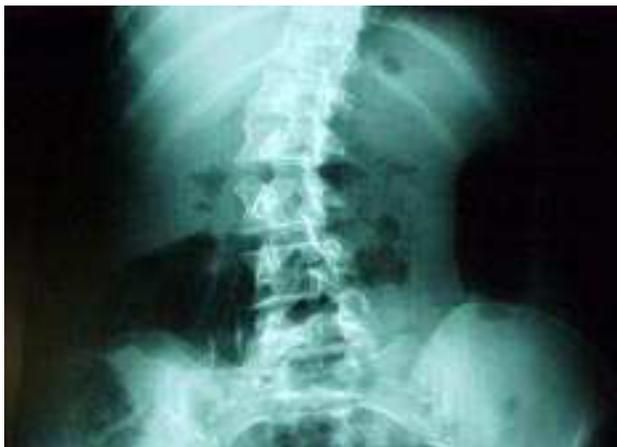

Figura 1. Placa simple de abdomen que demuestra gran dilatación de colon derecho y transverso, aumento en el espacio gástrico y colon cortado en la porción izquierda del transverso.



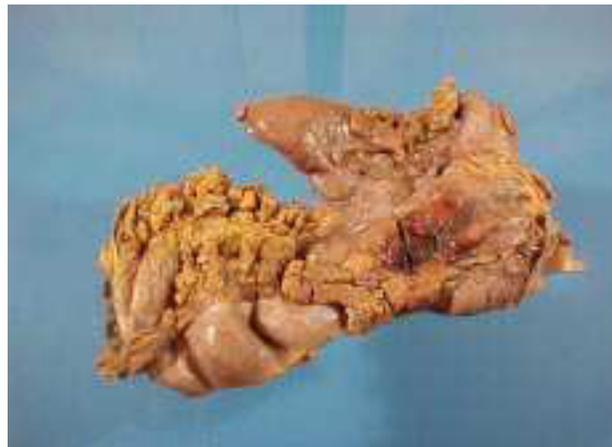

Figura 2. Pieza quirúrgica, en la que se observan áreas con hemorragia subserosa en colon y estómago, éste se encuentra firmemente adherido al colon transverso, el epiplón mayor y el epiplón menor fueron retirados de la pieza.



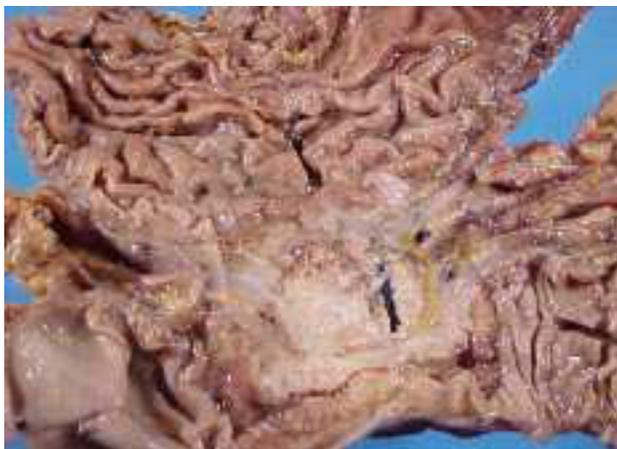

Figura 3. Visto desde la mucosa de colon y estómago, se observa tumor de 5 cm dependiente de colon transverso, el cual infiltra hacia estómago, respetando la mucosa gástrica, y no se identificó fistula.

Paciente masculino de 76 años de edad con cuadro de 18 meses de evolución caracterizado por pérdida de peso, astenia y adinamia, hiporexia y dolor cólico en mesogastrio y epigastrio. Tratado por espacio de tres meses por gastritis sin buena respuesta al tratamiento. Inicia con aumento del dolor abdominal en epigastrio y fosa ilíaca derecha de tipo cólico y de gran intensidad, náusea y vómito en pozos de café, obstipación y distensión abdominal, 36 horas antes de su ingreso. Los estudios a su ingreso revelaron anemia crónica con 9.5 g de Hb y leucocitos de 16 500 con 90% de segmentados. A la exploración física, lo revelante fue un tumor palpable, de 15 cm en epigastrio, timpanismo y dolor abdominal en mesogastrio y fosa ilíaca derecha sin rebote, por lo que se sometió a cirugía.

Dr. Mauricio de la Fuente-Lira,* Dr. Roberto Blanco-Benavides**

* Médico adscrito al Servicio de Cirugía Gastrointestinal del Hospital de Especialidades (HE) del Centro Médico Nacional (CMN) Siglo XXI, IMMS. México, D. F.

** Jefe del Servicio de Cirugía Gastrointestinal del HE del CMN Siglo XXI, IMMS. México, D. F.

Correspondencia: Dr. Mauricio de la Fuente Lira. Paseo de la Reforma 2608, Noveno Piso. Clínica Lomas Altas. Colonia Lomas Altas. C. P. 11950, México, DF. Tel: 5081 8245 al 50.

Recibido para publicación: 19 de marzo de 2001.

Aceptado para publicación: 9 de mayo de 2001.