
Imágenes clínicas en gastroenterología

Divertículo por cápsula

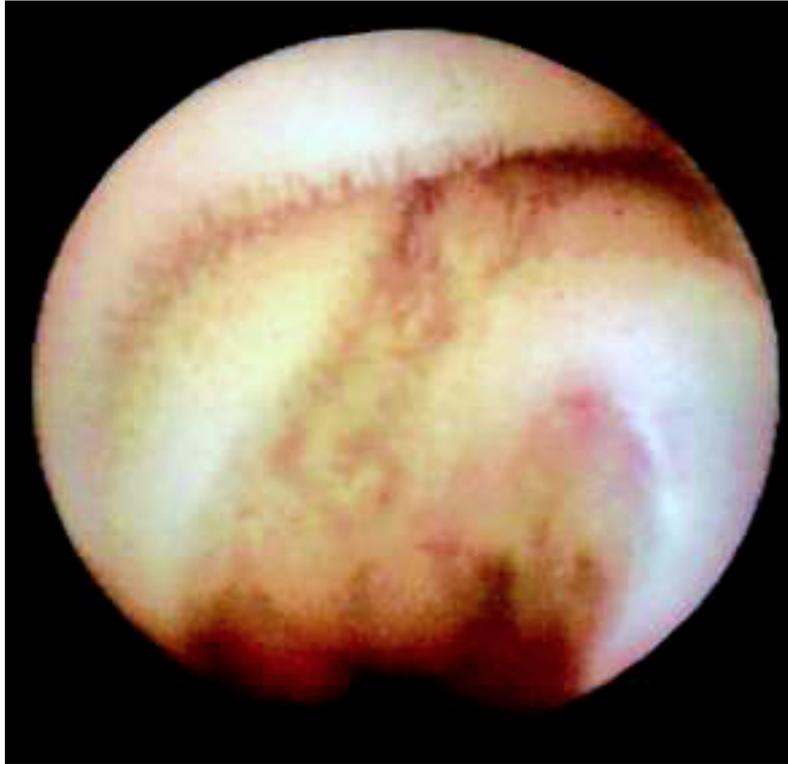

Figura 1.

Paciente femenino de 35 años de edad con episodios intermitentes de hematoquezia severa. En múltiples ocasiones la panendoscopia y colonoscopia fueron normales. Una enteroscopia de empuje con videoenteroscopia dedicado (Pentax VSB 3430) también fue negativa. Al día siguiente a un episodio severo de hematoquezia, el estudio de cápsula endoscópica demostró esta imagen, que fue interpretada como una úlcera profunda en yeyuno. La paciente fue intervenida quirúrgicamente después de otro episodio de hemorragia. Se encontró un gran divertículo yeyunal con ulceración en su boca que corresponde a esta imagen. En reportes recientes se muestran imágenes de divertículos de Meckel que son muy similares a la mostrada. En contraste a la imagen que en teoría se esperaría, la imagen característica parece ser la que se observa en esta fotografía.

Dr. José Guillermo de la Mora Levy,* Dr. Xavier Gómez Cárdenas**

* Médico adscrito a la División de Gastroenterología y Unidad de Endoscopia Terapéutica, Hospital General "Dr. Manuel Gea González". Coordinador de Investigación, División de Enseñanza e Investigación, Unidad de Endoscopia, Centro Médico ABC.

** Ex-Residente de Endoscopia Terapéutica Avanzada, División de Gastroenterología y Unidad de Endoscopia Terapéutica, Hospital General "Dr. Manuel Gea González", Cirujano del Hospital Ángeles Interlomas.

Correspondencia: Dr. José Guillermo de la Mora Levy. División de Gastroenterología y Unidad de Endoscopia Terapéutica, Hospital General "Dr. Manuel Gea González". Calzada de Tlalpan 4800, Del. Tlalpan, Col. Toriello Guerra. Tel.: 5666-3633. Correo electrónico: jgmoral@abchospital.com

Recibido para publicación: 16 de diciembre de 2004.

Aceptado para publicación: 21 de enero de 2005.