

Imágenes Clínicas en Gastroenterología

Colectomía Total con Mucosectomía Rectal e Ileo-ano-anastomosis con Reservorio en "J" en Poliposis Familiar Múltiple



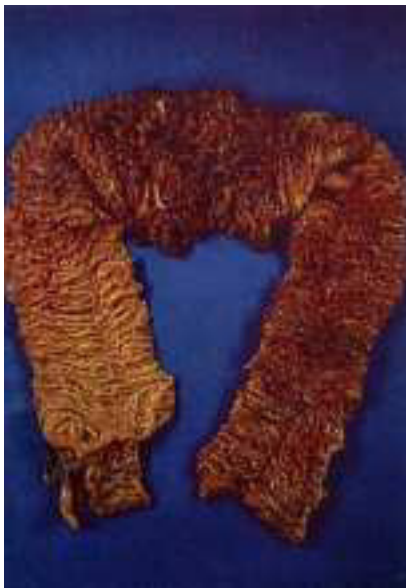

Figura A



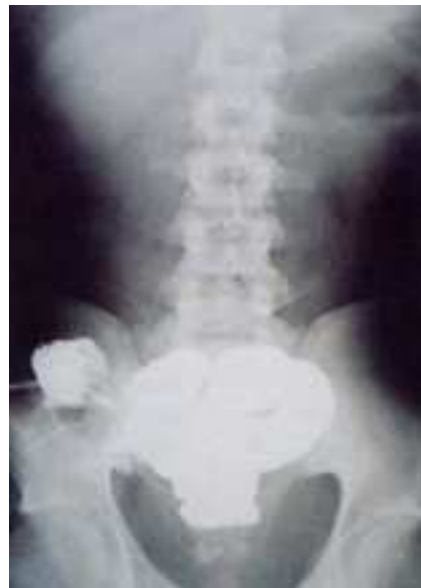

Figura B



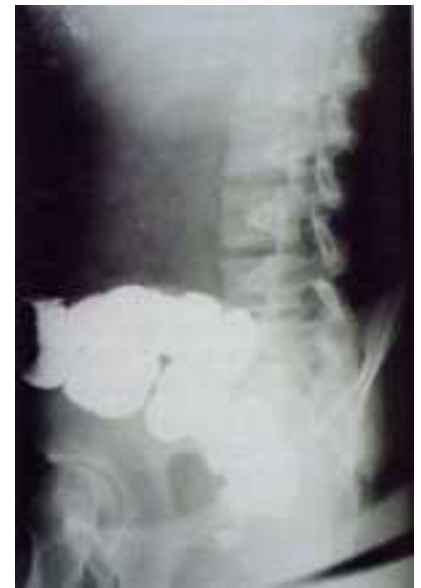

Figura C

Un hombre de 29 años de edad acude con hematoquezia, dolor abdominal al defecar y diarrea. A su ingreso se detectó Hb de 6.5 g/dl. Al tacto rectal se enontraron lesiones polipoides a 5 cm del margen anal y salida de sangre fresca. La colonoscopia corroboró incontables pólipos en todo el colon (sésiles y pediculados). Se llevó a cabo colectomía total (Figura A), con mucosectomía rectal, ileo-ano-anastomosis con reservorio en "J", e ileostomía en asa de protección. Su evolución postoperatoria, sin complicaciones. Cuatro semanas después, un estudio baritado a través de la ileostomía, muestra integridad del reservorio en "J" y de la anastomosis ileo-anal (Figuras B y C) .

Dr. Sergio Rojas Ortega *, Dr. Gerardo Reed San Román *, Dr. Sergio Sánchez Sosa *

* Hospital Universitario U.P.A.E.P.